

جامعة العربي بن مهيدي – أم البواقي
معهد علوم وتقنيات النشاطات البدنية والرياضية بجامعة أم البواقي

امتحان مقياس علم التشريح

(سنة أولى ليسانس السداسي الأول) a

الاسم و اللقب:.....

الفوج:.....

تعليمات: وُضع الامتحان لتقييم معارف الطلبة المتخصصين في علوم وتقنيات النشاطات البدنية والرياضية في علم التشريح، وليس لتقييم الثقافة العامة للطلّاب، فالاجوبة يجب أن لا تكون اعتباطية وعشوائية.

الإجابة تكون على ورقة الأسئلة وإرفاقها بورقة الإجابة. كل عنصر صحيح تُقدر علامته بـ0,5 نقطة. ممنوع استعمال القلم الأحمر أو قلم الرصاص أو القلم المُصَحَّح للإجابة. كل الأسئلة إجبارية. يُمنع إعادة كتابة الأسئلة أو الخربشة في ورقة الإجابة. يمكن الإجابة باللغة العربية أو الفرنسية أو الانجليزية، شريطة استعمال لغة واحدة فقط، وفي حالة الخلط تعتبر الإجابة خاطئة. يمنع تصوير ونشر الموضوع تحت طائلة التعرض لمجلس تأديبي

- | | | |
|---|---|--|
| <p>1 ما هي الأحشاء الموجودة في التجويف الصدري؟</p> <ul style="list-style-type: none">☐ المعدة والكبد والطحال☐ المثانة والمستقيم والأمعاء☐ القلب والرئتين والمريء☐ الأمعاء الغليظة والأمعاء الدقيقة | <p>2 أي مستوى مرجعي يقسم الجسم إلى جزأين أمامي وخلفي؟</p> <ul style="list-style-type: none">☐ المستوى الرأسي المتوسط☐ المستوى الجبهي☐ المستوى المستعرض☐ المستوى المائل | <p>3 ما هو الجزء الذي يفصل التجويف الصدري عن التجويف البطني؟</p> <ul style="list-style-type: none">☐ العمود الفقري☐ الحجاب الحاجز☐ القفص الصدري☐ الغشاء الجنبية |
| <p>4 ما الذي يُعتبر الوضعية التشريحية المرجعية للجسم؟</p> <ul style="list-style-type: none">☐ الجلوس مع الذراعين مرفوعتين☐ الوقوف مع القدمين متوازيتين واليدين متجهتين إلى الأمام☐ الجلوس مع القدمين متقاطعتين والنظر إلى الأمام☐ الانحناء للأمام مع الذراعين ممتدتين | <p>5 ما الذي يحدث عندما تنقبض العضلة في الأطراف؟</p> <ul style="list-style-type: none">☐ يتحرك العظم الثابت نحو العظم المتحرك☐ يتحرك العظم المتحرك نحو العظم الثابت☐ يثبت كلا العظمين دون حركة☐ ينفصل العظم المتحرك عن العضلة | <p>6 ما الفرق بين الارتباط المباشر والارتباط غير المباشر للعضلات بالعظام؟</p> <ul style="list-style-type: none">☐ في الارتباط المباشر، تلتحم العضلة مباشرة بغلاف العظم☐ في الارتباط غير المباشر تستخدم النسيج الضام مثل الأوتار أو الصفاق☐ في الارتباط غير المباشر، تلتصق العضلة بغضروف فقط☐ في الارتباط المباشر، يكون التعلق ضعيفاً مقارنة بغير المباشر☐ لا يمكن أن توجد عضلة بارتباط غير مباشر |
| <p>7 أي من الأوعية الدموية ينقل الدم المؤكسج من القلب إلى الجسم؟</p> <ul style="list-style-type: none">☐ الوريد الأجوف العلوي☐ الشريان الأورطي (الأبهر)☐ الشرايين الرئوية☐ الجيب التاجي | <p>8 أين يقع القلب داخل الجسم؟</p> <ul style="list-style-type: none">☐ في الجزء السفلي من التجويف الصدري☐ في التجويف المركزي للصدر☐ على يسار التجويف الصدري☐ بجانب الحجاب الحاجز مباشرة | <p>9 ما هي الفئات الرئيسية للأوعية الدموية؟</p> <ul style="list-style-type: none">☐ الشرايين، الأوعية الليمفاوية، الشعيرات الدموية☐ الشرايين، الشعيرات الدموية، الأوردة☐ الأوردة، الشعيرات الدموية، العقد الليمفاوية☐ الشرايين، الأوردة، الأوعية العصبية |
| <p>10 ما هو التقسيم الأمثل لدراسة العظام في الهيكل العظمي البشري؟</p> <ul style="list-style-type: none">☐ إلى عظام طويلة وقصيرة☐ إلى الهيكل العظمي المحوري والزوائد☐ إلى عظام الرأس والعمود الفقري☐ إلى عظام مفردة ومزدوجة | <p>11 أي مما يلي يندرج تحت الهيكل العظمي المحوري؟</p> <ul style="list-style-type: none">☐ عظام الأطراف العلوية والسفلية☐ عظام الكتف والورك☐ عظام الرأس والعمود الفقري والقفص الصدري☐ عظام اليدين والقدمين | <p>12 ما هي العظام المصنفة كعظام غير منتظمة؟</p> <ul style="list-style-type: none">☐ عظام الرسغ والكاحل☐ عظام الجمجمة والفقرات وعظام الورك☐ القص والأضلاع☐ العظام الطويلة الصغيرة |
| <p>13 ما هي المكونات الأساسية للجهاز التنفسي؟</p> <ul style="list-style-type: none">☐ الأنف، البلعوم، المعدة، الأمعاء الدقيقة☐ الأنف، الحنجرة، القصبة الهوائية، الرئتان☐ الفم، البلعوم، المعدة، الحويصلات الهوائية☐ الأنف، القلب، الأوعية الدموية، الأمعاء الغليظة | <p>14 أي من الأعضاء التالية لا يعد جزءاً من القناة الهضمية؟</p> <ul style="list-style-type: none">☐ المريء☐ الكبد☐ الأمعاء الدقيقة☐ المستقيم | <p>15 أي من الأجزاء التالية ليست جزءاً من الأمعاء الدقيقة؟</p> <ul style="list-style-type: none">☐ الصائم☐ الإثني عشر☐ اللفائفي☐ القولون الصاعد |



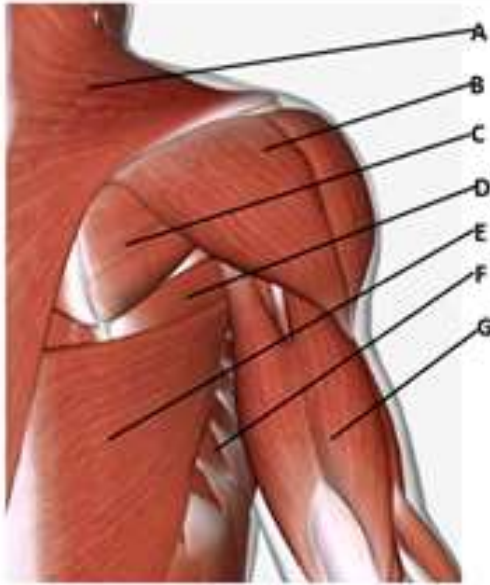

إليك صورة للربع الخلفي الأعلى من عضلات جسم الإنسان، املأ الفراغات بما يناسب:

العضلة شبه منحرفة الشكل

العضلة الدالية الشكل

عضلة تحت شفرة لوحه الكتف

العضلة الدائرية الكبيرة

العضلة الظهرية الكبرى

عضلة المستن الكبير

ثلاثي الرؤوس العضدي



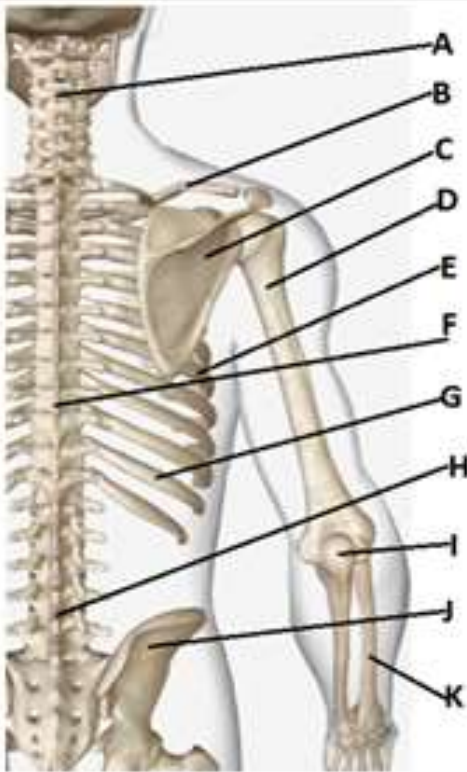

إليك صورة خلفية للنصف الأيمن الأعلى من عظام جسم الإنسان، املأ الفراغات بما يناسب:

الفقرة العنقية الثالثة

الترقوة

لوحه الكتف

عظم العضد

الضلع السابع

الفقرة الظهرية التاسعة

الضلع العاشر الأول

الفقرة القطنية الرابعة

عظم الزند

العظم الحرقفي

عظم الكعبرة

اكتب المصطلحات الناقصة:

	Glossaire	glossary	قاموس مصطلحات
23	Biceps brachial		ثلاثي الرأس العضدي
49	Biceps crural	Biceps femoris	ثلاثي الرؤوس الفخذي
	articulations cartilagineuse	cartolaginous joints	المفاصل الغضروفية
	Liquide synoviale	Synovial fluid	السائل الزلالي
	fémur	femur	عظم الفخذ
	Radius	Radius	عظم الكعبرة